



- |   |                                   |
|---|-----------------------------------|
| 1. Frontalis m.                             | 10. Zygomaticus minor m.          |
| 2. Temporalis m.                            | 11. Zygomaticus major m.          |
| 3. Corrugator supercilii m.                 | 12. Orbicularis oris m.           |
| 4. Procerus m.                              | 13. Modeolus                      |
| 5. Depressor supercilii m.                  | 14. Risorius m.                   |
| 6. Orbicularis oculi m.                     | 15. Platysma m.                   |
| 7. Nasalis m.                               | 16. Depressor anguli oris m.      |
| 8. Levator labii superioris alaeque nasi m. | 17. Depressor labii inferioris m. |
| 9. Levator labii superioris m.              | 18. Mentalis m.                   |

تمام عضلات صورت از نمای AP



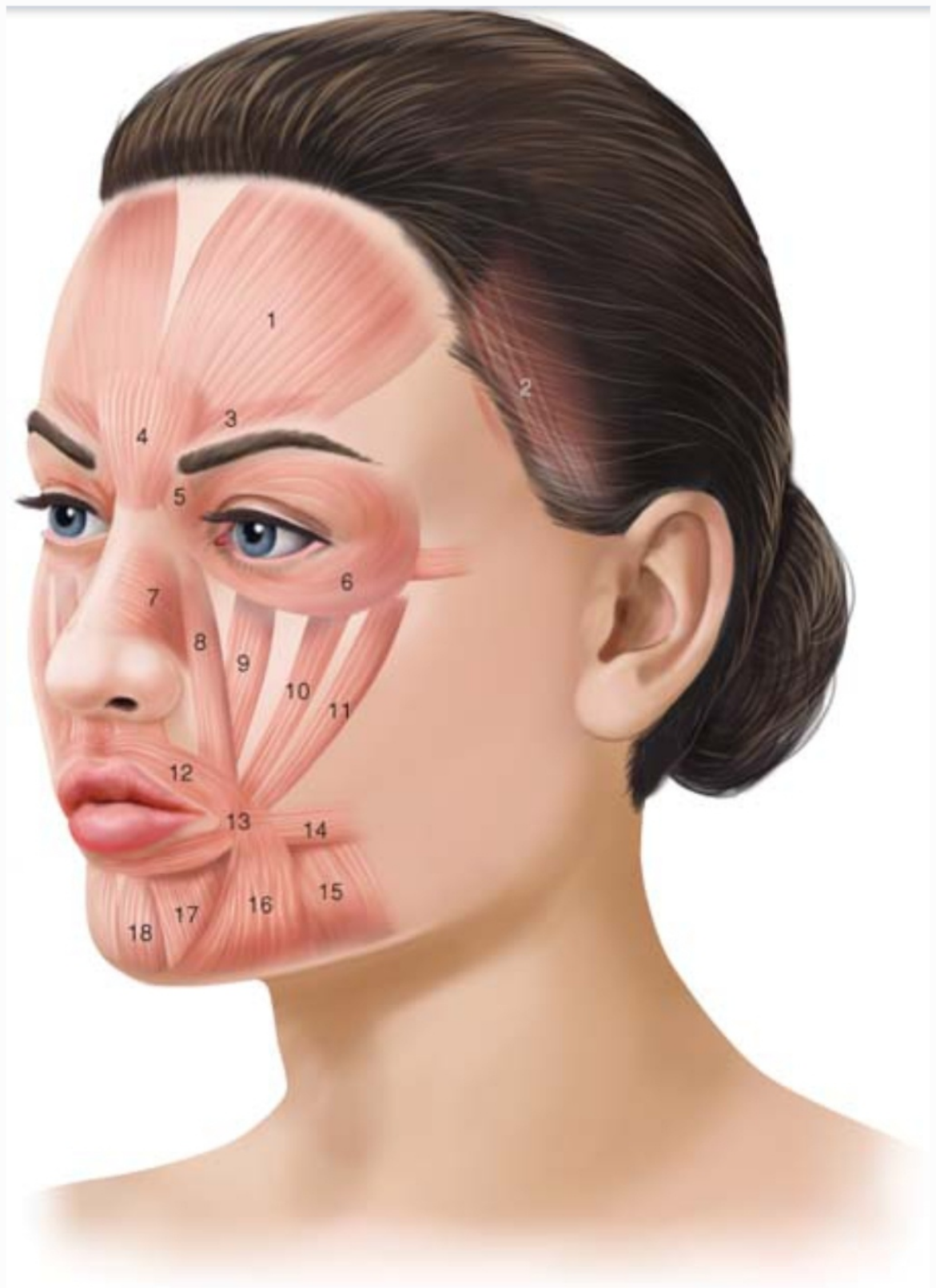

1. Frontalis m.
2. Temporalis m.
3. Corrugator supercillii m.
4. Procerus m.
5. Depressor supercillii m.
6. Orbicularis oculi m.
7. Nasalis m.
8. Levator labii superioris alaeque nasi m.
9. Levator labii superioris m.

10. Zygomaticus minor m.
11. Zygomaticus major m.
12. Orbicularis oris m.
13. Modeolus
14. Risorius m.
15. Platysma m.
16. Depressor anguli oris m.
17. Depressor labii inferioris m.
18. Mentalis m.

تمام عضلات صورت از نمای مایل (oblique)



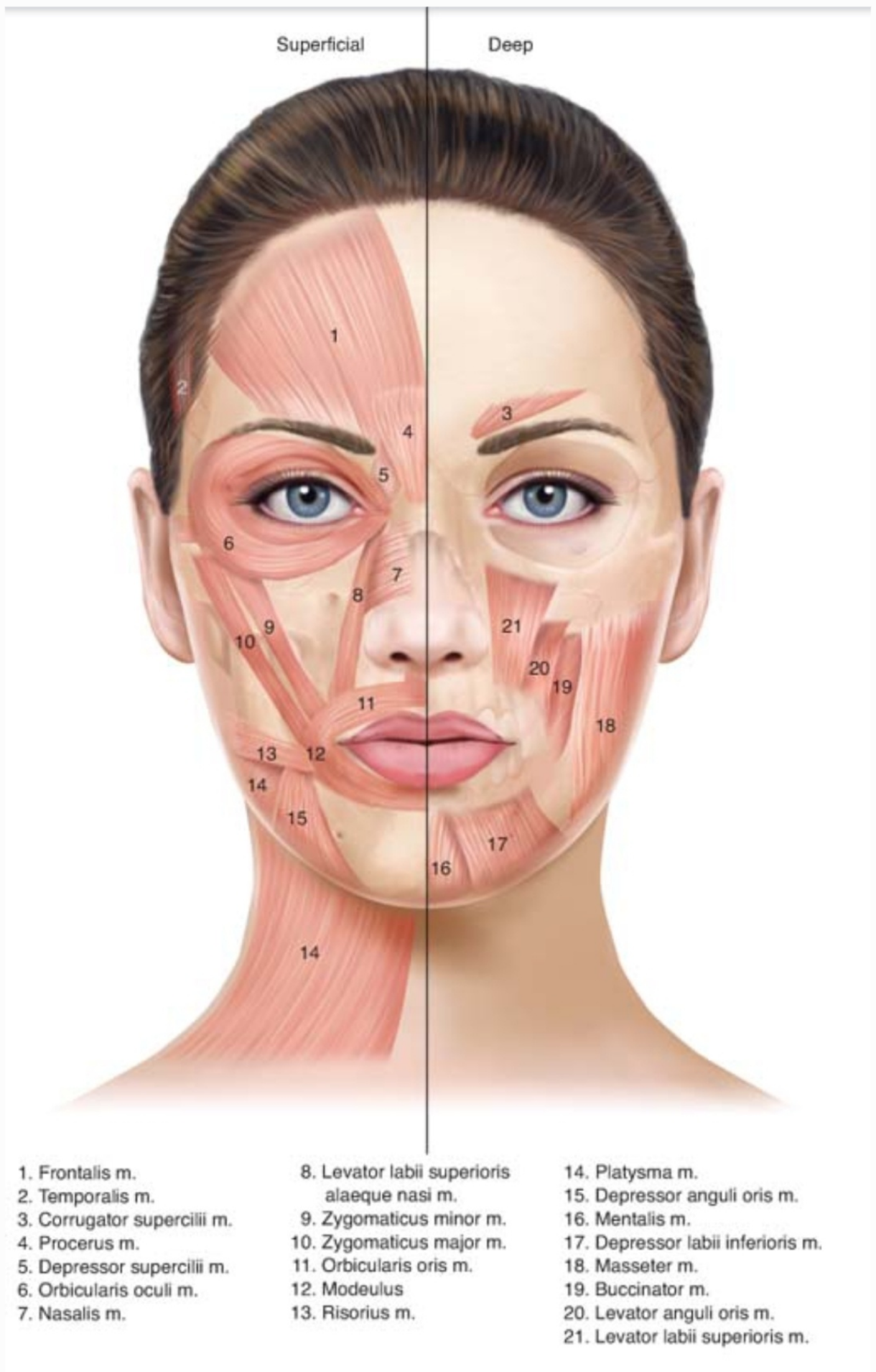

عضلات عمقی (سمت راست عکس) و عضلات سطحی  
صورت (سمت چپ عکس)



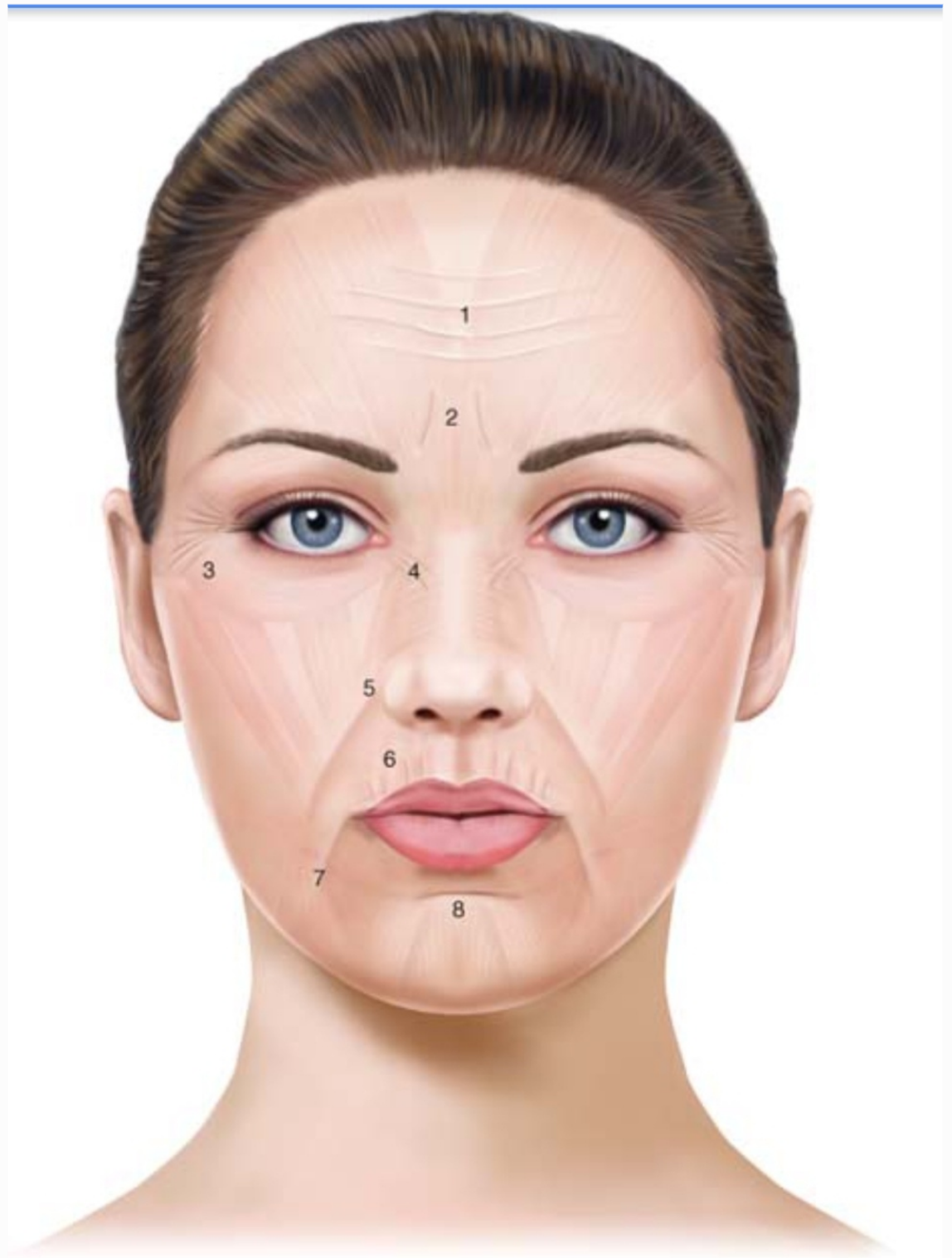

1. Horizontal forehead lines  
(Frontalis m.)
2. Frown lines  
(Glabellar complex m.)
3. Crow's feet  
(Orbicularis oculi m.)
4. Bunny lines  
(Nasalis m.)

5. Nasolabial folds  
(Levator labii superioris alaeque nasi m.)
6. Radial lip lines  
(Orbicularis oris m.)
7. Marionette lines  
(Depressor anguli oris m.)
8. Chin line  
(Mentalis m.)

چروک های صورت از نمای روبرو



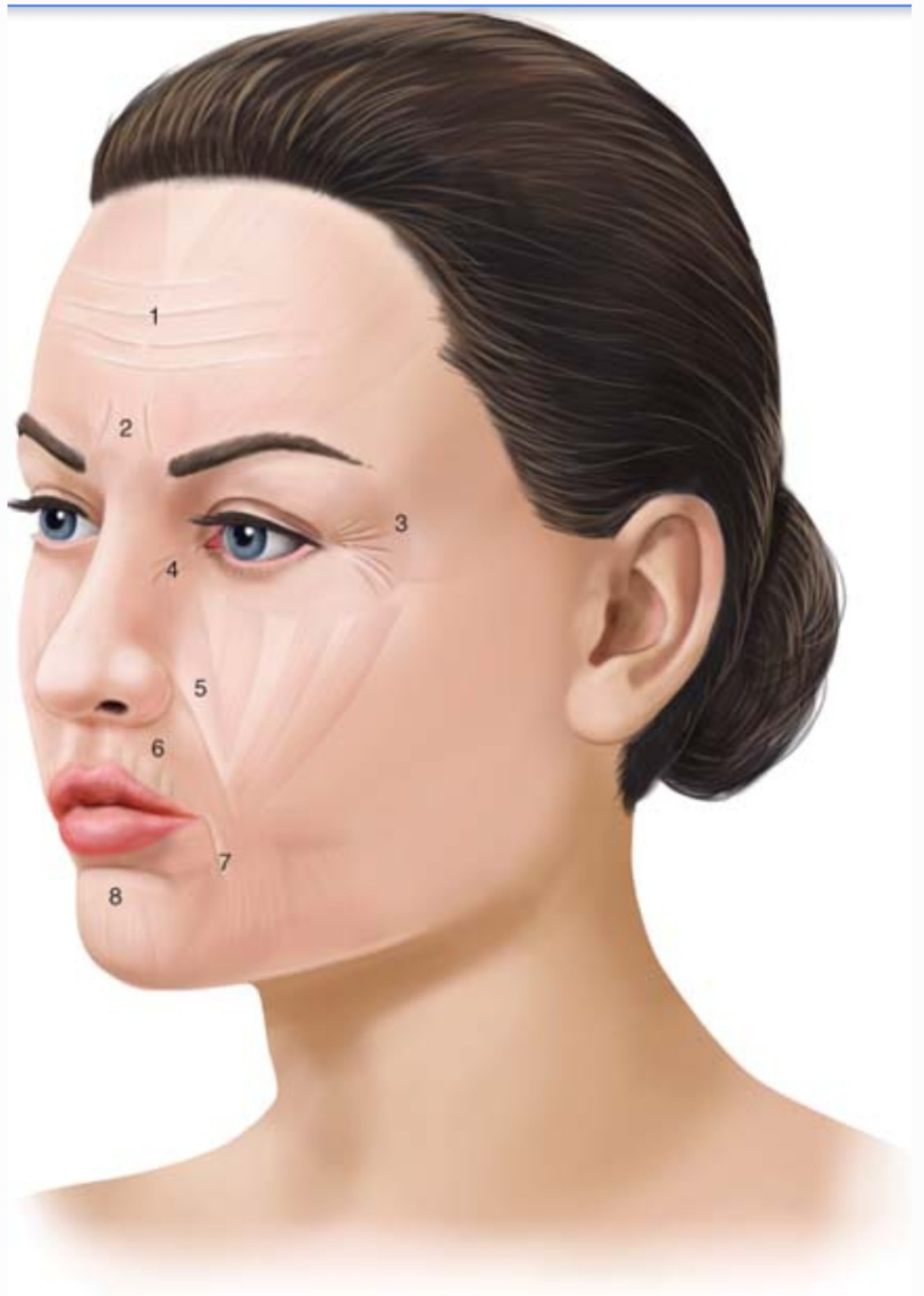

1. Horizontal forehead lines  
(Frontalis m.)

2. Frown lines  
(Glabellar complex m.)

3. Crow's feet  
(Orbicularis oculi m.)

4. Bunny lines  
(Nasalis m.)

5. Nasolabial folds  
(Levator labii superioris alaeque nasi m.)

6. Radial lip lines  
(Orbicularis oris m.)

7. Marionette lines  
(Depressor anguli oris m.)

8. Chin line  
(Mentalis m.)

چین های صورت از نمای مایل



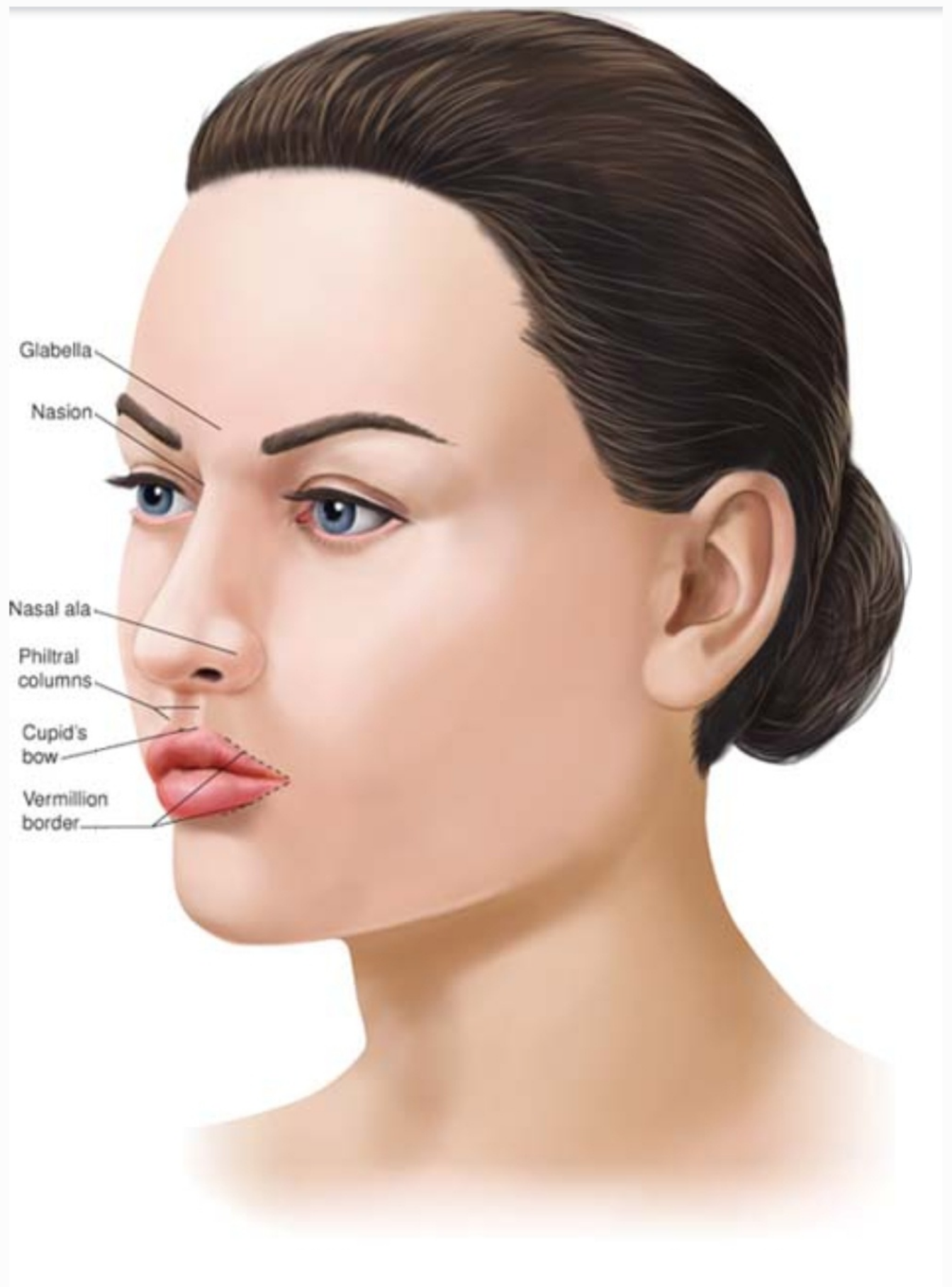

آناتومی سطح صورت



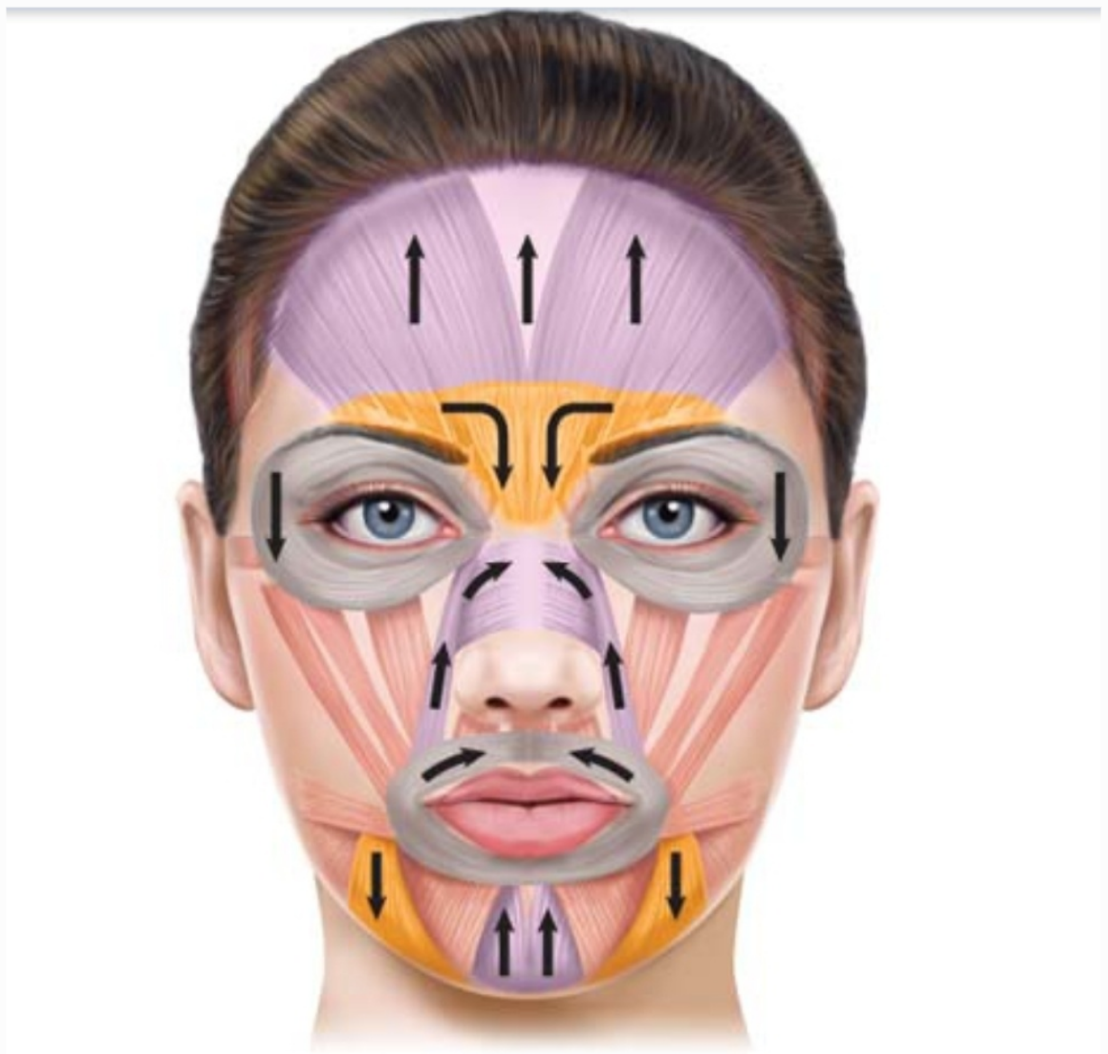

EXPRESSION LINES	MUSCLES	ACTIONS
Frown lines	Corrugator supercillii	Eyebrows drawn medially
	Procerus and depressor supercillii	Medial eyebrow depressors
Horizontal forehead lines	Frontalis	Eyebrow levator
Crow's feet	Lateral orbicularis oculi	Lateral eyebrow depressor
Eyebrow lift	Superior lateral orbicularis oculi	Superior lateral eyebrow depressor
Bunny lines	Nasalis	Nasal sidewalls drawn medially
Radial lip lines	Orbicularis oris	Lip puckering
Marionette lines	Depressor anguli oris	Corner of mouth depressor
Nasolabial folds	Levator labii superioris alaeque nasi	Central lip levator
Chin line	Mentalis	Chin puckering and lower lip levator

Key:

Orange—depressor muscles

Purple—levator muscles

Gray—sphincteric muscles

عملکرد آناتومی صورت